

HOW I DO A MEDIAL RECONSTRUCTION ?

S. ZAFFAGNINI

**CLINICA ORTOPEDICA e TRAUMATOLOGICA III
LAB. di BIOMECCANICA e INNOVAZIONE TECNOLOGICA
Dir. Prof. M. Marcacci
UNIVERSITA' di BOLOGNA
ISTITUTO ORTOPEDICI RIZZOLI**

SERVIZIO SANITARIO REGIONALE
EMILIA-ROMBAGNOLA
Istituto Ortopedico Rizzoli di Bologna
Istituto di Ricovero e Cura a Carattere Scientifico

GRADE I-II CHRONIC MCL LESIONS

Image size: 512 x 512
View size: 512 x 512
WL: 10697 WW: 21394

TE: 10 TR: 400
FS: 0.2
17.01/11.12.27.42
Made in OsiriX

SERVIZIO SANITARIO REGIONALE
EMILIA-ROMBAGNOLA
Istituto Ortopedico Rizzoli di Bologna
Istituto di Ricovero e Cura a Carattere Scientifico



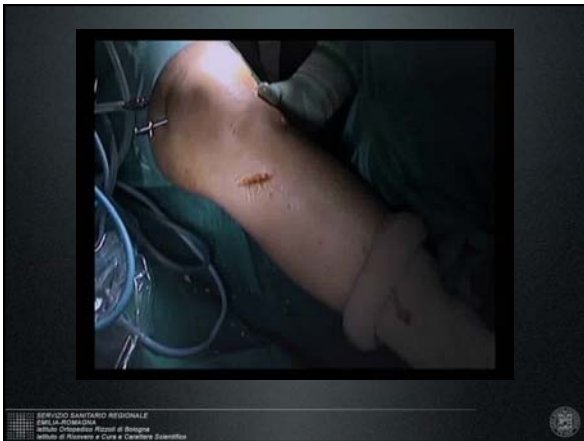

GRADE III CHRONIC MCL LESIONS

Image size: 256 x 256
View size: 256 x 256
WL: 1226 WW: 2550
FS: 0.2
29/12/11 11.08.26
Made in OsiriX

SERVIZIO SANITARIO REGIONALE
EMILIA-ROMBAGNOLA
Istituto Ortopedico Rizzoli di Bologna
Istituto di Ricovero e Cura a Carattere Scientifico

ANATOMIC MCL RECONSTRUCTION

FOR CHRONIC GRADE III MCL LESIONS

ALLOGRAFT

Coobs et al. 2010

**AUTOGRAFT
(HAMSTRINGS)**

Lind et al. 2009

SERVIZIO SANITARIO REGIONALE
EMILIA-ROMBAGNOLA
Istituto Ortopedico Rizzoli di Bologna
Istituto di Ricovero e Cura a Carattere Scientifico

Thank You

SERVIZIO SANITARIO REGIONALE
EMILIA-ROMBAGNOLA
Istituto Ortopedico Rizzoli di Bologna
Istituto di Ricovero e Cura a Carattere Scientifico